

## Anomalía parcial del retorno venoso sistémico Confirmación mediante resonancia magnética cardíaca

AUGUSTO J. GUTIÉRREZ, VIRGINIA BRANDÁN, PABLO MARANTZ

### Caso clínico:

Paciente de 10 meses de vida, derivado por cianosis (saturación 80%), sin patología respiratoria evidente y resto del examen cardiovascular normal.

### Ecocardiograma Doppler

Se descarta cardiopatía congénita intracardiaca e hipertensión pulmonar, no pudiendo hallarse la desembocadura de la vena cava superior en la aurícula derecha.

La inyección de solución de contraste en vena periférica del brazo opacificó directamente la aurícula izquierda, sin evidencia de pasaje en la aurícula derecha.

### Resonancia magnética

Confirma ausencia de conexión de la aurícula derecha con la vena cava superior, esta última continuándose mediante la vena innominada y luego con un colector tortuoso que desemboca en la vena pulmonar superior izquierda.



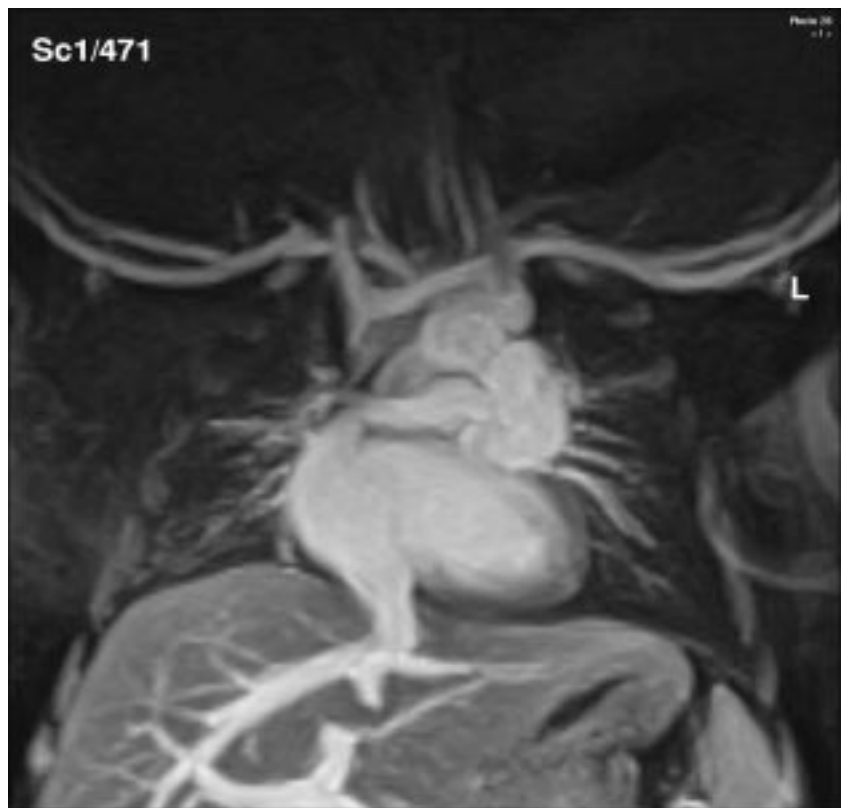

### COMENTARIO

Este caso es de suma rareza; en la literatura existen escasas comunicaciones de este tipo de anomalía presentada en forma aislada.